

Počas fetāluelu vūvoja do dā dāz le **lamia rneku** **prideku** → zabraūje sa zūiešauā brv medī **VCS** a **VCI**

maļē mūoštvo brv natečē aī do TP, ale za fetāluelu vūvoja sa v plūcā brv nedyslēcūje → plūcā sēi neaktīve!

tu vūvā bīl ēo uajvāc **dyslēcā**!

toto je mūoži, uie sīv dāk, z kt. ide prsāt **NEPOMĀLĪT** S!

uapojē **dyslēcā** brv z **v. umbilicālis** do **VCI** (zūiešauā brv)

Ductus venosus (Aranzii)

vesbāz z mēj **hepar** vūvā **heparis** (ar v. p. mēdā?)

v. umbilicālis (v. tu ē 109 dylcā brv)



- odyšlēcā brv
- zūiešauā brv (↑ podiel O₂)
- zūiešauā brv (↓ podiel O₂)
- odyšlēcā brv

Fetālu vūvoj



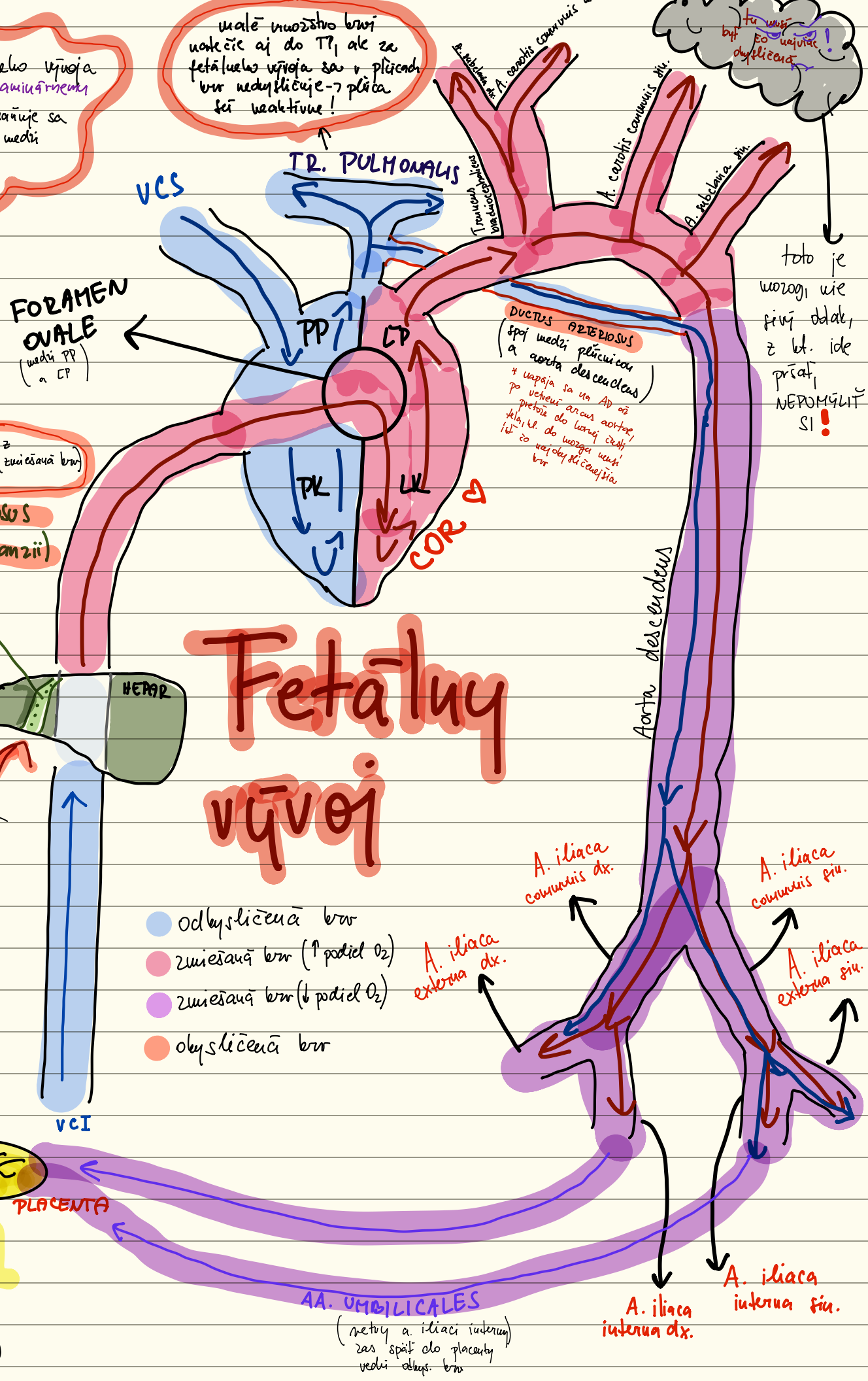

A. iliaca communis dx.
A. iliaca communis sin.
A. iliaca externa dx.
A. iliaca externa sin.
A. iliaca interna dx.
A. iliaca interna sin.

AA. UMBILICALES (mēty a. iliaci interu) zas spāt do placenty vedī odyš. brv